

MP Debray

Homme, 41 ans

Pneumopathie interstitielle connue depuis 20 ans

Aggravation fonctionnelle progressive depuis quelques années









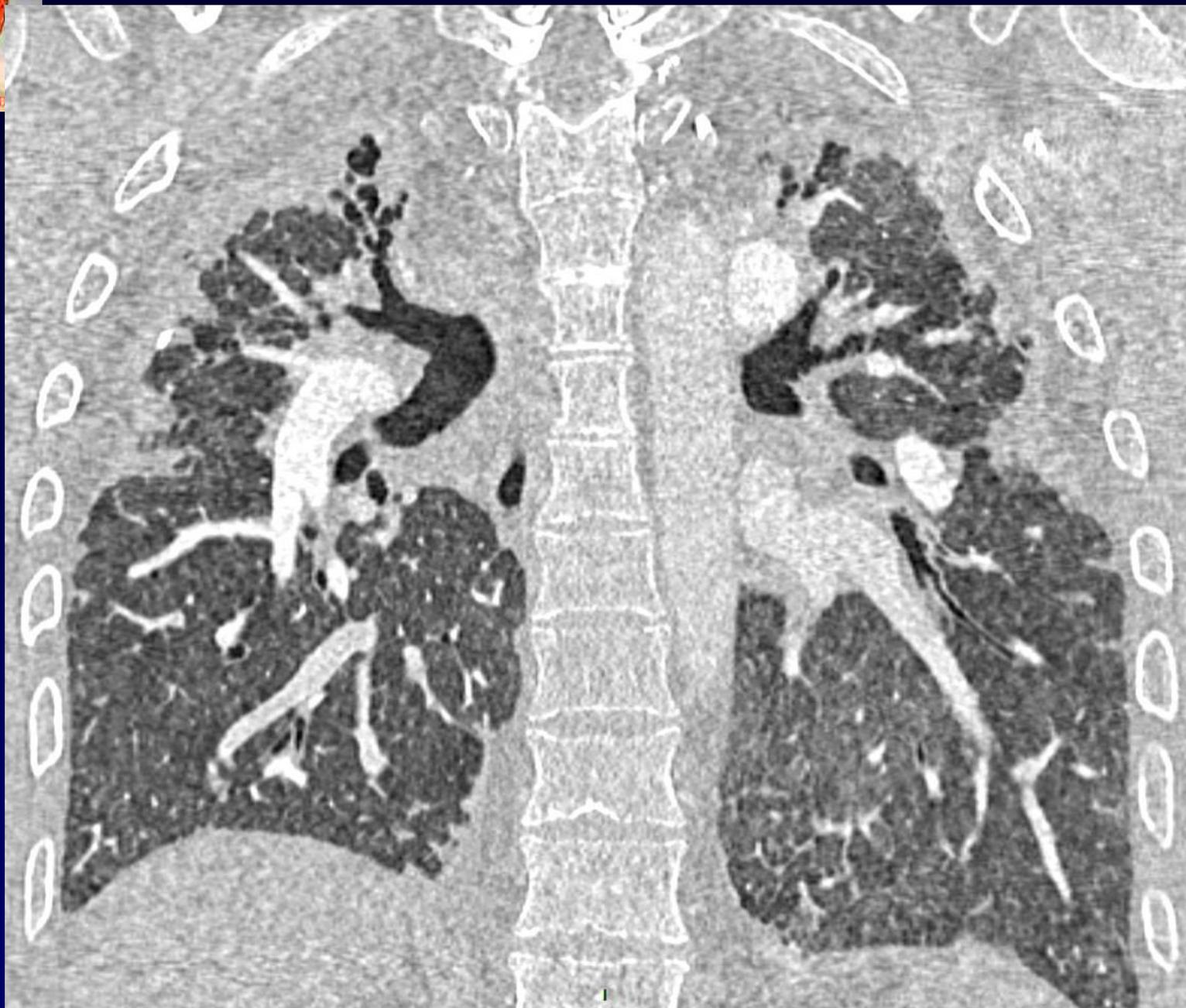

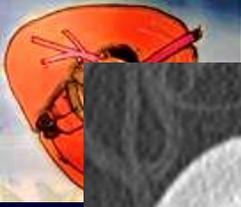

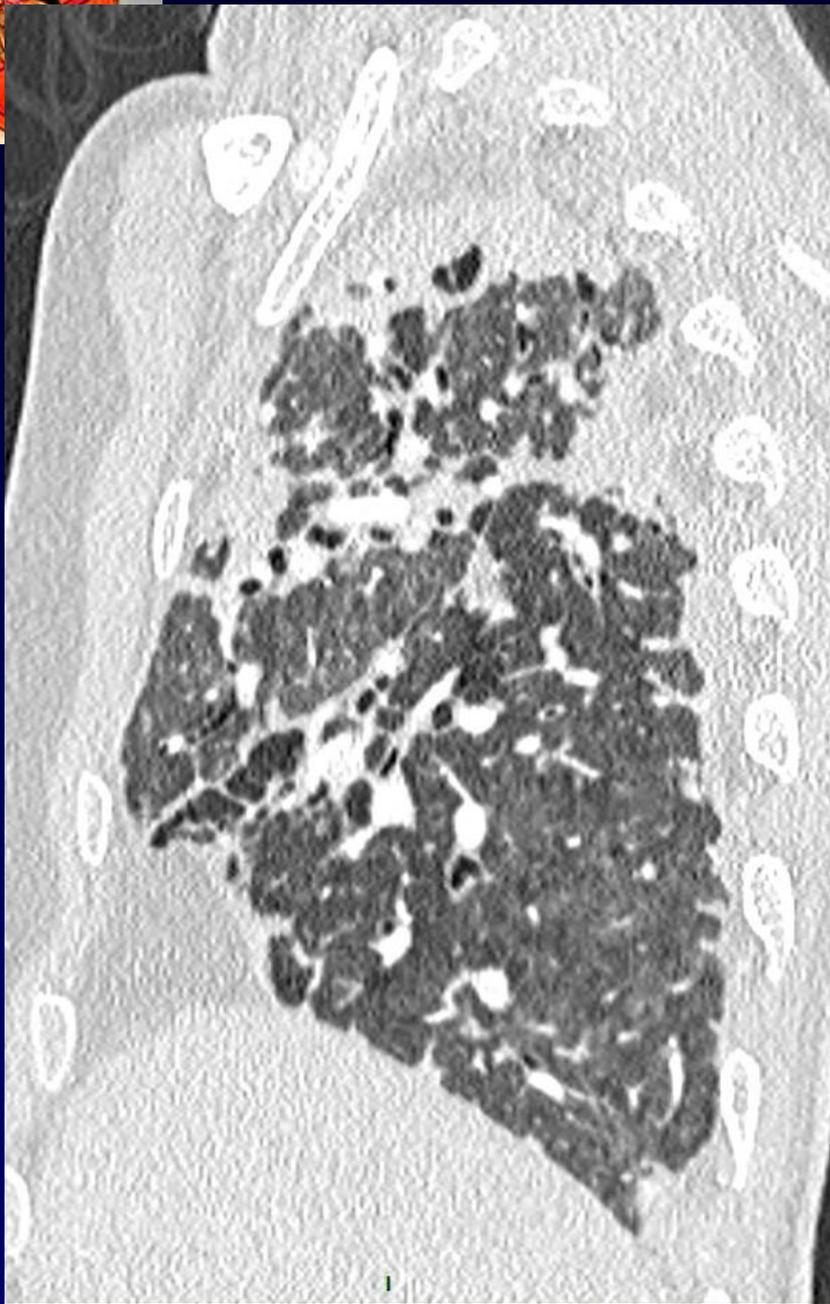

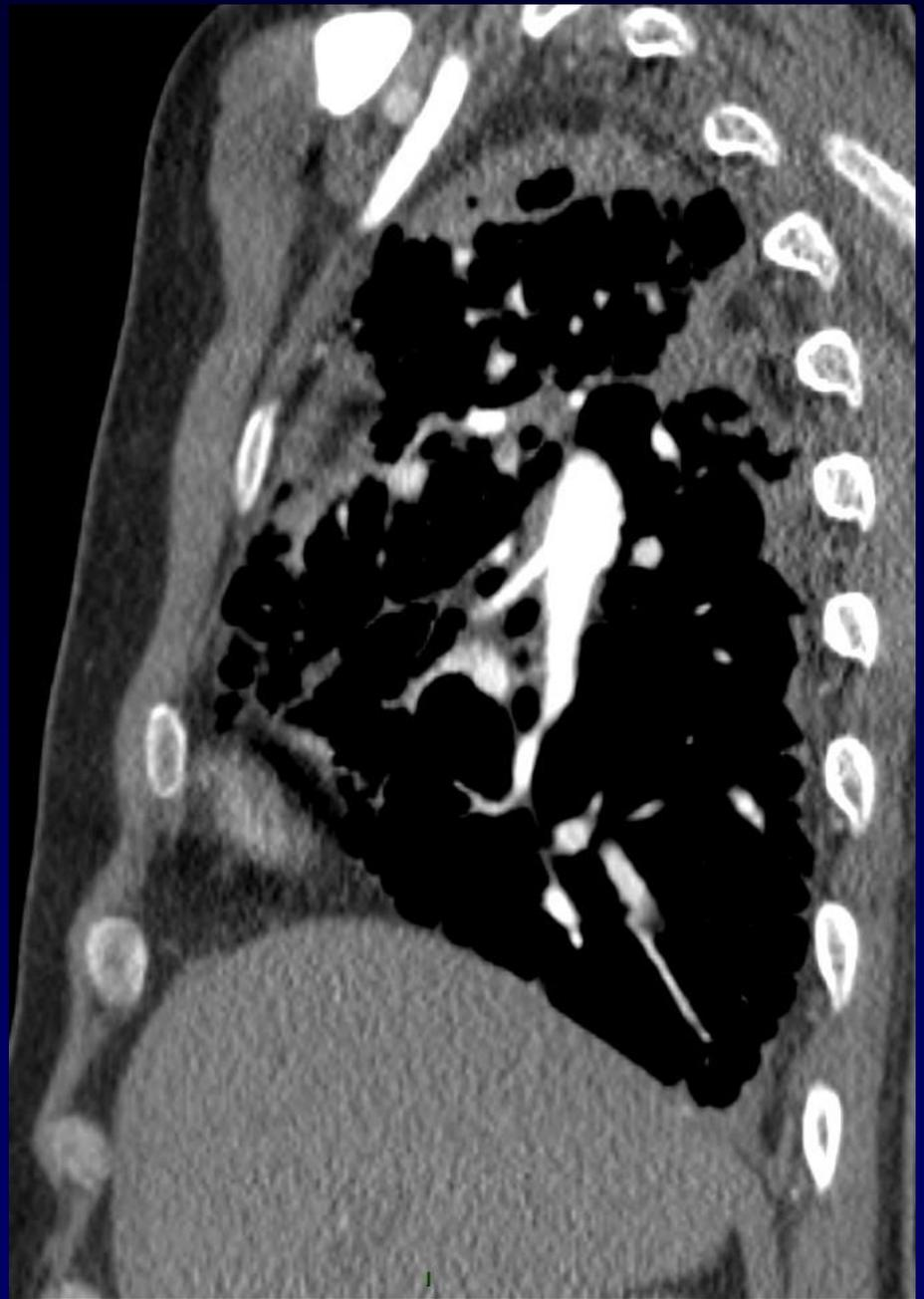

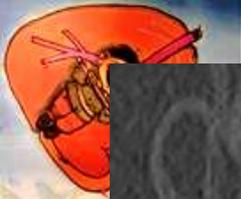

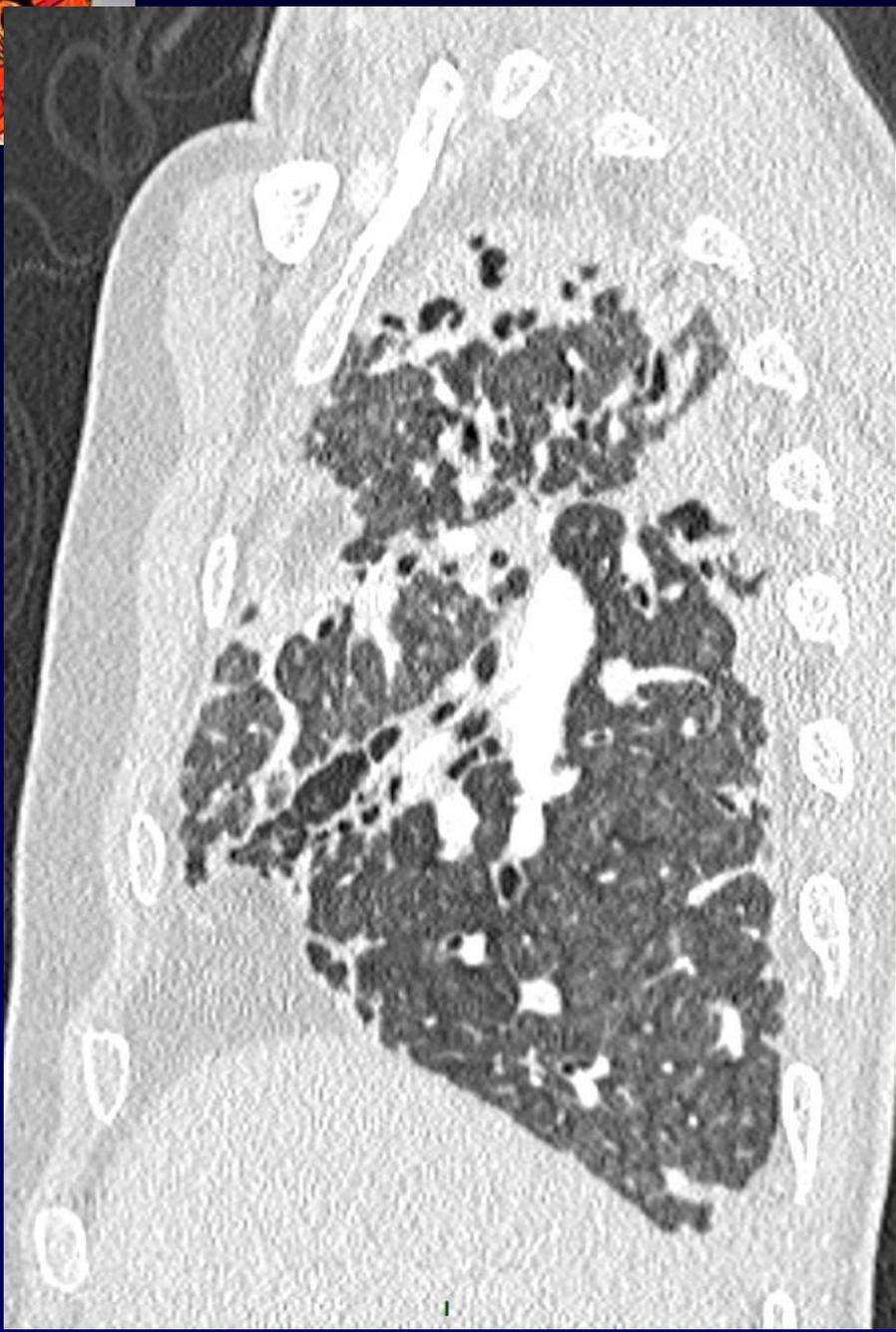

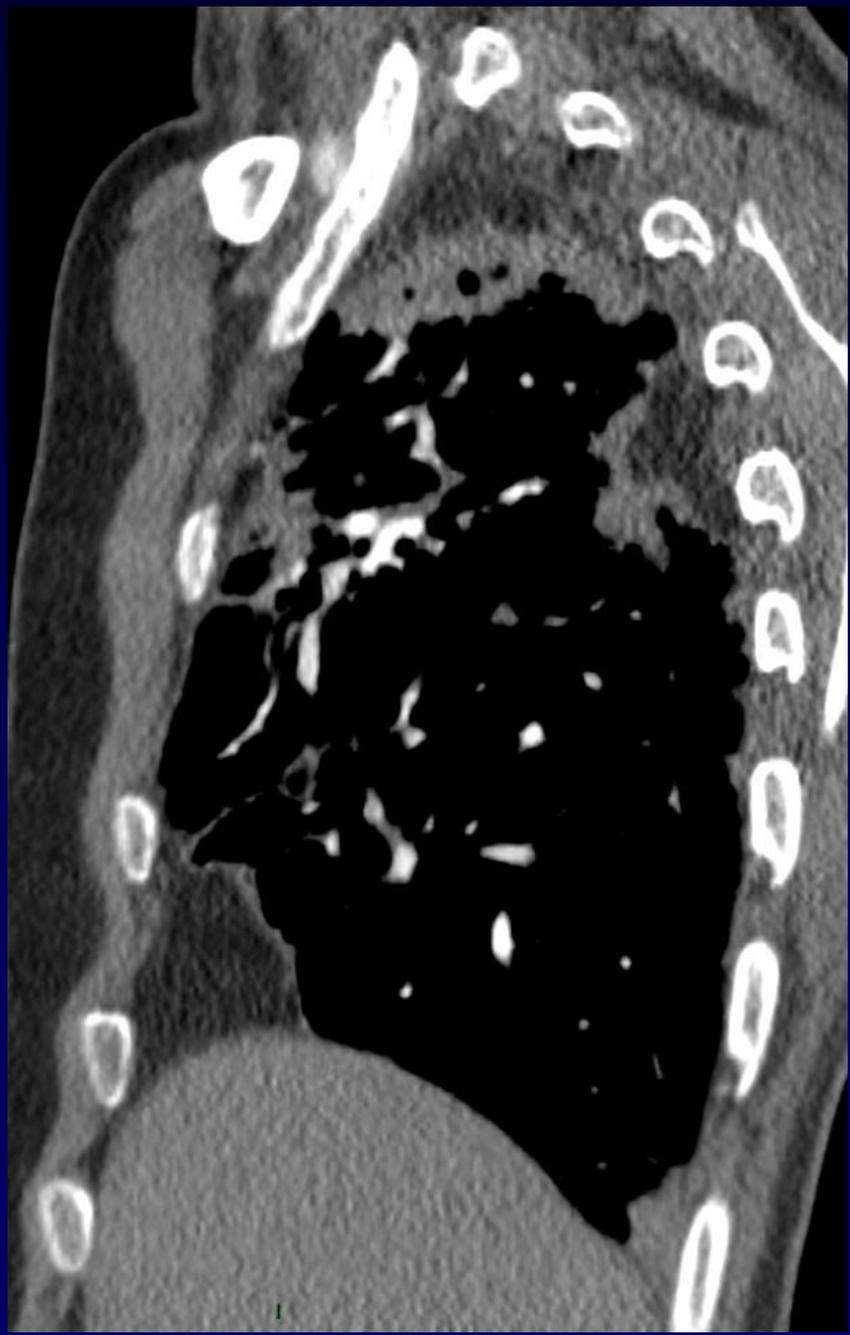

Diagnostic ?



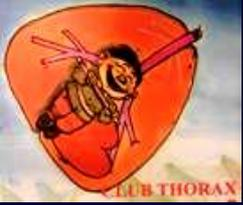

Diagnostic

Fibro-élastose pleuropulmonaire

diagnostic sur explant



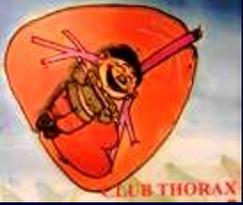

Fibro-élastose pleuropulmonaire idiopathique

Entité clinico-pathologique récente

Aspect de fibrose sous-pleurale et d'épaississement pleural
à prédominance supérieure

Co-existence possible avec d'autres patterns de PID (UIP)

Reddy ERJ 2012;40:377